

# ORTOPEDICI E RADIOLOGI IN **Botta e Risposta sulla caviglia**



Presidenti  
**Clara Terzaghi**  
**Cecilia Pasquali**

Con la partecipazione del  
**Comitato Caviglia e Piede**  
e **Comitato Imaging**



**25 febbraio 2021, dalle 17:30 alle 20:00**

- |   |   |
|---|---|
| 17:30 <b>Presentazione</b><br><i>F. Cortese</i>   | 18:55 <b>Ortopedico - M. Merlo</b><br>(ASST Valle Olona Busto Arsizio)  |
| 17:35 <b>Case report 1: Le lesioni della sindesmosi: come riconoscere quelle parziali e come trattarle</b><br><i>C. Pasquali</i> (ASST Valle Olona Busto Arsizio) | <b>Radiologo - F. Di Pietto</b><br>(Pineta Grande Hospital-Castel Volturno - CE)  |
| 17:45 <b>Ortopedico - C. Montoli</b> (ASST Sattelaghi Luino, Varese)  | 19:10 <b>Take home message</b>  |
| <b>Radiologo - L. Callegari</b> (ASST Sattelaghi Varese)  | 19:20 <b>Case report 4: Complex regional pain syndrome (CRPS) and bone marrow edema syndrome (BMES): il quadro anatomo-clinico e strumentale</b><br><i>C. Terzaghi</i> (Istituto Clinico Villa Aprica-Como) |
| 18:00 <b>Take home message</b>  | 19:30 <b>Ortopedico - U.A. Montrasio</b><br>(Istituto Ortopedico Galeazzi- Milano)  |
| 18:10 <b>Case report 2: Soft Impingement anteriore</b><br><i>A. Ventura</i> (IRCCS San Siro-Milano)   | <b>Radiologo - E. Genovese</b> (Milano)   |
| 18:20 <b>Ortopedico - A. Branca</b> (Sondrio)   | 19:45 <b>Take home message</b>  |
| <b>Radiologo - M. Gallazzi</b> (Ist. Ortop. Gaetano Pini - Milano)  | 19:55 <b>Conclusioni</b>  |
| 18:35 <b>Take home message</b>  |   |
| 18:45 <b>Case report 3: Lesione osteocondrali</b><br><i>R.E. Buda</i> (Università Chieti)   |   |



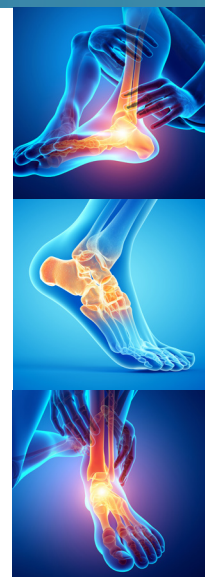

**25 marzo 2021, dalle 17:30 alle 20:00**

- |   |   |
|---|---|
| 17:30 <b>Presentazione</b><br><i>F. Cortese</i>   | 18:45 <b>Case report 3: La microinstabilità</b><br><i>M. Guelfi</i> (Genova)                    |
| 17:35 <b>Case report 1: Traumatologia della caviglia: lesioni recenti o "datate"?</b><br><i>M. Bondi</i> (ASST Mantova)   | 18:55 <b>Ortopedico - A. Giardella</b><br>(Istituto Clinico Villa Aprica - Como)                |
| 17:45 <b>Ortopedico - M. De Noia</b> (Ospedale Sacco Mi)  | <b>Radiologo - A. Zerbi</b><br>(Ist. Clinici Iseni - Lonate Pozzolo)                            |
| <b>Radiologo - L. Sconfienza</b> (IRCCS Galeazzi-Milano)  | 19:10 <b>Take home message</b>  |
| 18:00 <b>Take home message</b>  | 19:20 <b>Case report 4: Lesioni della camera posteriore</b><br><i>Marangon Alberto</i> (Verona) |
| 18:10 <b>Case report 2: La traumatologia pediatrica: i distacchi epifisari</b><br><i>G. Riva</i> (ASST Sattelaghi Varese) | 19:30 <b>Ortopedico - A. Bertelli</b> (Ivrea)   |
| 18:20 <b>Ortopedico - M. Molina</b> (Locarno - Svizzera)  | <b>Radiologo - C. Faletti</b> (Torino)  |
| <b>Radiologo - A. Aliprandi</b> (H. San Donato - Milano)  | 19:45 <b>Take home message</b>  |
| 18:35 <b>Take home message</b>  | 19:55 <b>Conclusioni</b>  |



[www.wlmanagement.net/live](http://www.wlmanagement.net/live)